1^{ère} étape : s'assurer qu'il s'agit d'un œdème papillaire et pas d'un pseudo-œdème.



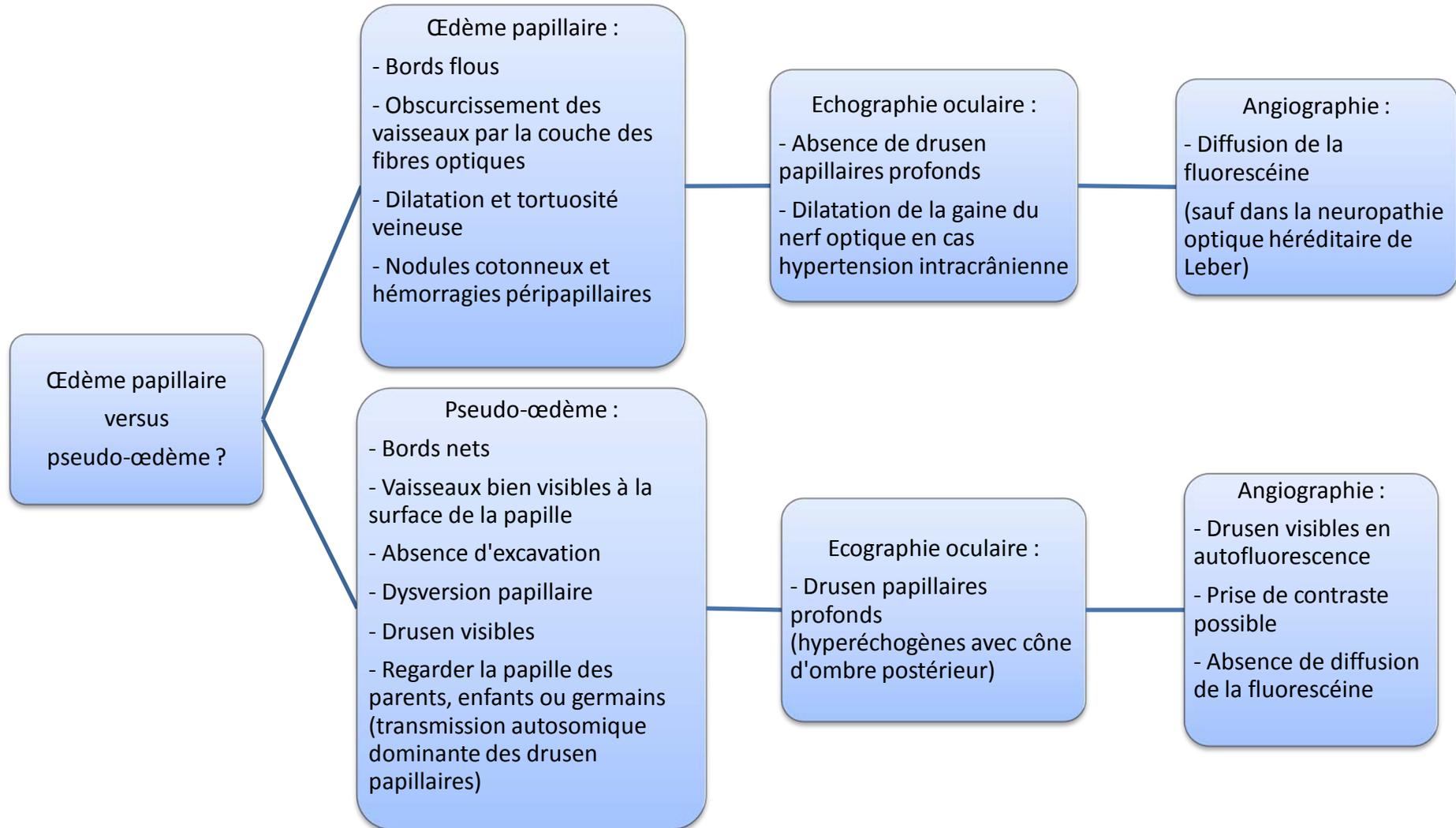

2^{ème} étape : s'assurer qu'il s'agit d'un œdème papillaire de stase et pas d'une neuropathie optique œdémateuse.



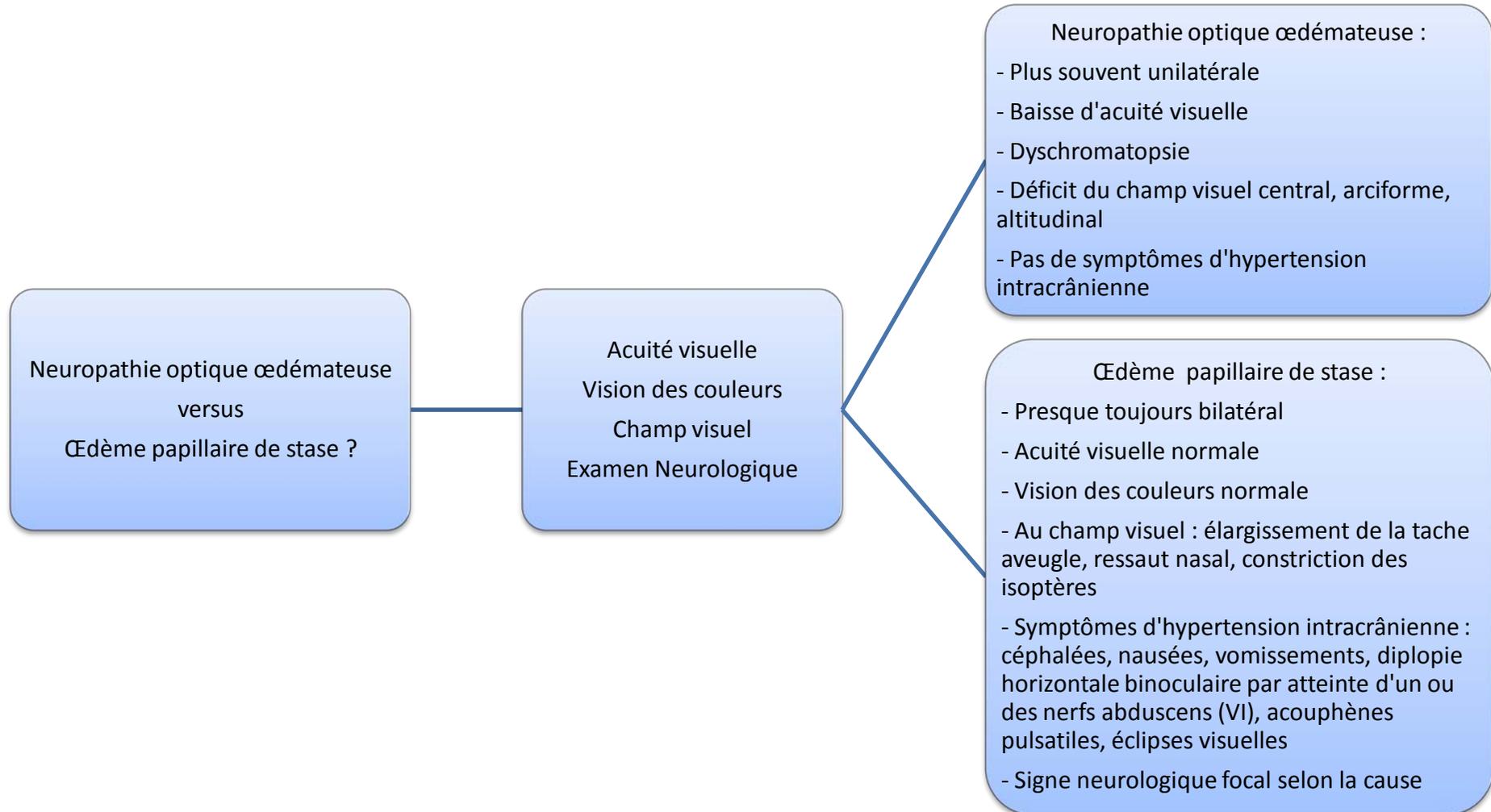

3^{ème} étape : conduite à tenir devant un œdème papillaire de stase.



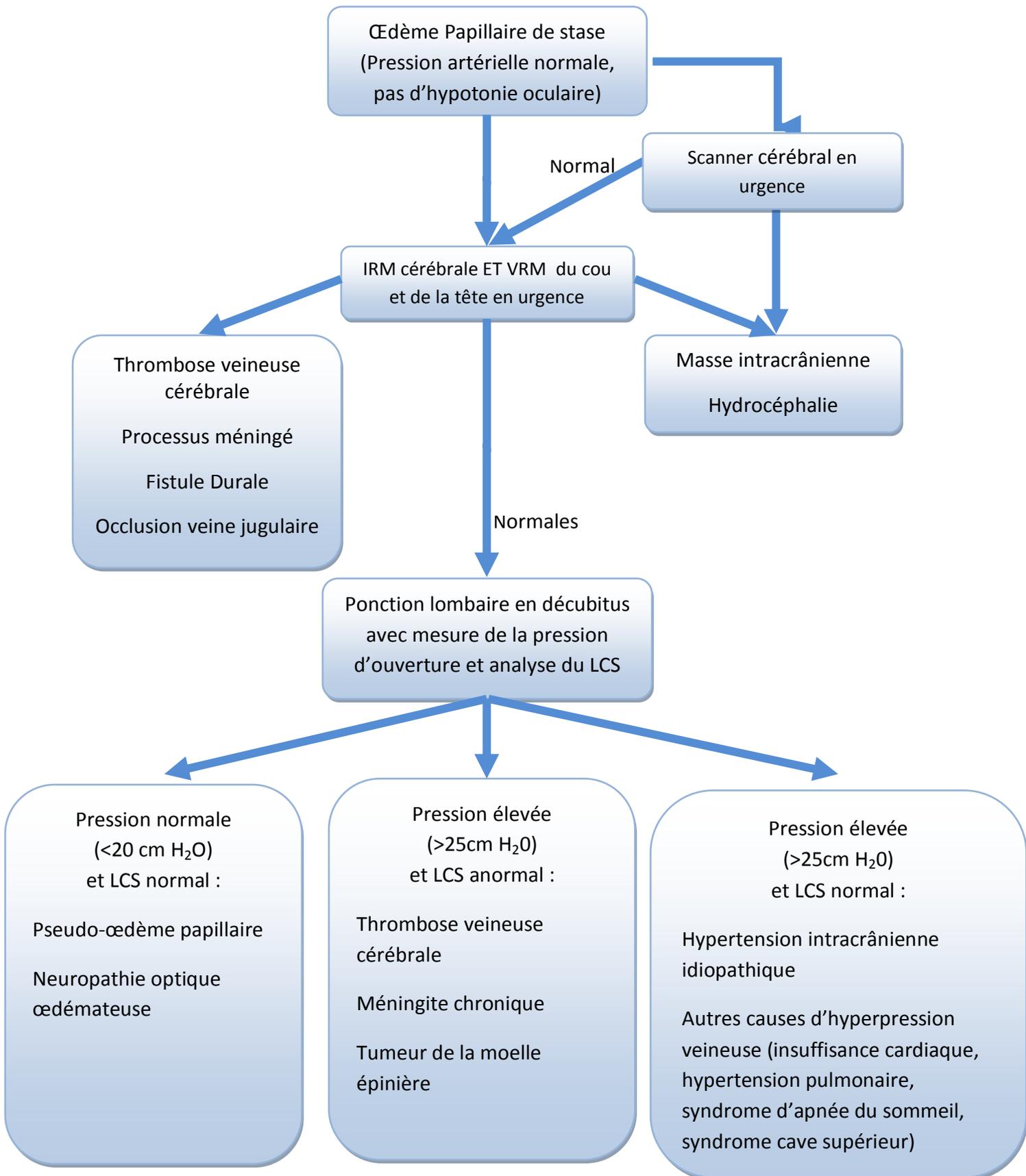

D'après Cédric Lamirel, Laurence Mahieu, Catherine Cochard. Œdème papillaire : conduite à tenir en pratique clinique. Les Cahiers d'Ophtalmologie. 2011;146:12-5.